



Российская Академия Наук

ЦЕНТРАЛЬНАЯ КЛИНИЧЕСКАЯ БОЛЬНИЦА

Стационар: 117593, Москва, Литовский бульвар, д. 1А
Поликлиника № 2: 119333, Москва, ул. Фотиевой, д. 10, стр. 1
Поликлиника № 3: 119333, Москва, ул. Фотиевой, д. 12, корп. 3
Единая диспетчерская служба

тел. (495) 427-72-11, факс (495) 427-47-33
тел. (495) 930-91-27
тел. (495) 930-91-95
тел. (495) 101-34-74

СПРАВКА

Дана Дубинскому Е.А.
(Ф.И.О. пациента, год рождения)

в том, что он (она) консультировался (лась) в
отделении УИФ. аб. диагностика ЦКБ РАН

С диагнозом: ИБС, мерцательная аритмия;
ВЛ. левое легкое

Для уточнения диагноза
попытки проведения рентгенографии
лечень в двух случаях
Холтеровское мониторирование

Дата: 6.03.2014 Консультант: УИФ. Вилов В.Е.
(Ф.И.О., подпись)

**ФЕДЕРАЛЬНОЕ ГОСУДАРСТВЕННОЕ БЮДЖЕТНОЕ
УЧЕРЕЖДЕНИЕ
НАУЧНЫЙ ЦЕНТР НЕВРОЛОГИИ РАМН**



ОТДЕЛЕНИЕ ЛУЧЕВОЙ ДИАГНОСТИКИ

**125367, Москва, Волоколамское ш. 80.
Тел 490-24-14**

Ф.И.О. Дубицкий Е.А. 73 года

Рентгенография грудной клетки.

Легочный рисунок не изменен. Легкие воздушны
Корни структурны, тяжисты.
Сердце без особенностей.

13.03.12

A handwritten signature in black ink, appearing to read 'Дубицкий'.

Докучаева Н.В.

4

**ФЕДЕРАЛЬНОЕ ГОСУДАРСТВЕННОЕ БЮДЖЕТНОЕ
УЧРЕЖДЕНИЕ
НАУЧНЫЙ ЦЕНТР НЕВРОЛОГИИ РАМН**



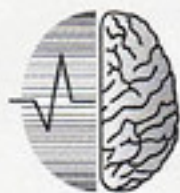

ОТДЕЛЕНИЕ ЛУЧЕВОЙ ДИАГНОСТИКИ

125367, Москва, Волоколамское ш. 80.
Тел 490-24-14

Ф.И.О. Дубицкий Е.А. 74 года

Рентгенография грудной клетки.

В легких – без очаговых и инфильтративных изменений.
Корни широкие, тяжистые.
Сердце несколько увеличено влево
Дуга аорты обызвествлена.

27.12.12.

A handwritten signature in blue ink, appearing to be 'Анна' or similar, written in a cursive style.

Докучаева Н.В.